

Пациент: КОЗЛЮК Анна Михайловна		
Заказ: DFF31817995	Код пациента: не указан	Дата регистрации: 07.06.2024
Дата рождения: 09.11.1964	Возраст: 59 лет	Пол: женский
ЛПУ: Современная Медицинская Клиника		Код ЛПУ: 7465
Беременность (указано врачом/пациентом при заказе): не указано		

МИКРОСКОПИЧЕСКОЕ ИССЛЕДОВАНИЕ ОТДЕЛЯЕМОГО УРОГЕНИТАЛЬНОГО ТРАКТА У ЖЕНЩИН

Штрихкод: 7910449951	Вн.№: L11H0016	Материал: Мазок/отделяемое из влагалища и цервикального канала
----------------------	----------------	--

Параметр	Результат
Цервикальный канал	
Лейкоциты (с), в п/зр	1-3
Эритроциты (с), в п/зр	не обнаружены
Эпителиальные клетки (с), в п/зр	единичные
Микрофлора (с)	отсутствует
Слизь (с)	немного
Дрожжеподобные грибы (с)	не обнаружены
Диплококки (с)	не обнаружены
Трихомонады (с)	не обнаружены
Влагалище	
Лейкоциты (v), в п/зр	1-2
Эритроциты (v), в п/зр	не обнаружены
Эпителиальные клетки (v), в п/зр	умеренно
Соотношение лейкоцитов и эпителиальных клеток (v)	<1:1
В норме соотношение полиморфноядерных лейкоцитов к клеткам вагинального эпителия <1:1.	
Микрофлора (v)	мелкие кокки; единичные
Ключевые клетки (v)	не обнаружены
Слизь (v)	отсутствует
Дрожжеподобные грибы (v)	не обнаружены
Диплококки (v)	не обнаружены
Трихомонады (v)	не обнаружены

ЦИТОЛОГИЧЕСКОЕ ИССЛЕДОВАНИЕ С ОКРАСКОЙ ПО ПАПАНИКОЛАУ

Штрихкод: 7910449979	Вн.№: L44H0008	Материал: Соскоб (из экто-/эндоцервикса)
----------------------	----------------	--

Беременность (нед.): нет
Срок беременности: 0
Менопауза: нет
Продолжительность менопаузы: 6-10 лет
День цикла: 0
Диагноз: .

Параметр	Результат
Окраска по Папаниколау (с описанием цитогаммы), 1 стекло	
Адекватность цитологического образца	Адекватный
Клетки зоны трансформации	Присутствуют
Признаки воспаления	Отсутствуют

Результат лабораторного исследования не является диагнозом.
Тактика обследования, лечения пациента, интерпретация результатов лабораторных исследований определяется лечащим врачом.

Качество исследований обеспечено сертифицированной системой менеджмента качества, соответствующей требованиям международных стандартов:
ISO 9001:2015 (сертификат соответствия № RU.097A.00402), действителен до 30.05.2025 г.)
ISO 15189:2012 (сертификат № SIS520822S160, действителен до 22.08.2024 г.)
Good Laboratory Practice (GLP) (сертификат № SIS520822S161, действителен до 22.08.2024 г.)



ИТОГОВЫЙ РЕЗУЛЬТАТ

Страница 1 из 2

Дата готовности результата: 16.06.2024

Дата печати результата: 23.06.2024

Результат выдал:

подпись



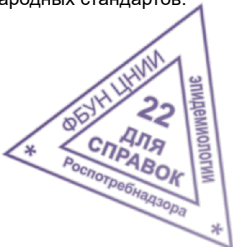

Пациент: КОЗЛЮК Анна Михайловна		
Заказ: DFF31817995	Код пациента: не указан	Дата регистрации: 07.06.2024
Дата рождения: 09.11.1964	Возраст: 59 лет	Пол: женский
ЛПУ: Современная Медицинская Клиника		Код ЛПУ: 7465
Беременность (указано врачом/пациентом при заказе): не указано		

ЦИТОЛОГИЧЕСКОЕ ИССЛЕДОВАНИЕ С ОКРАСКОЙ ПО ПАПАНИКОЛАУ

Штрихкод: 7910449979	Вн.№: L44H0008	Материал: Соскоб (из экто-/эндоцервикса)
----------------------	----------------	--

Беременность (нед.): нет
Срок беременности: 0
Менопауза: нет
Продолжительность менопаузы: 6-10 лет
День цикла: 0
Диагноз: .

Параметр	Результат
Описание цитогаммы (окраска по Папаниколау): В полученном материале из ЭКЗО- и ЭНДОЦЕРВИКСА обнаружены клетки плоского эпителия преимущественно из глубоких слоев, группы клеток цилиндрического, метаплазированного эпителия без особенностей, лейкоциты в небольшом количестве, слизь.	

Цитологическое заключение по терминологической системе Бетесда (The Bethesda System - TBS), 2014 г.:

Цитогамма без интраэпителиальных поражений (NILM). Возрастные изменения

СПРАВОЧНО:

Расшифровка аббревиатур Терминологической системы Бетесда, 2001, 2014:

- NILM - Негативные в отношении интраэпителиального поражения или злокачественности
- ASC-US - Атипичные клетки плоского эпителия неясного значения
- ASC-H - Атипичные клетки плоского эпителия, не позволяющие исключить HSIL
- AGC-NOS - Атипичные железистые клетки, без дополнительного уточнения
- AGC-FN – Атипичные железистые клетки, позволяющие предположить неоплазию
- LSIL - Низкая степень плоскоклеточного интраэпителиального поражения
- HSIL - Высокая степень плоскоклеточного интраэпителиального поражения
- HPV - ВПЧ-эффект (койлоцитарная атипия)
- CIN 1, 2, 3 - Цервикальная интраэпителиальная неоплазия 1, 2 или 3 степени
- CIS - Карцинома in situ
- SCC - Плоскоклеточная карцинома
- Adca - Аденокарцинома
- AIS - Аденокарцинома in situ.

* Клинические рекомендации Российского общества акушеров-гинекологов "Цервикальная интраэпителиальная неоплазия, эрозия и эктропион шейки матки", 2020 г.

Результат лабораторного исследования не является диагнозом.

Тактика обследования, лечения пациента, интерпретация результатов лабораторных исследований определяется лечащим врачом.

Качество исследований обеспечено сертифицированной системой менеджмента качества, соответствующей требованиям международных стандартов:
ISO 9001:2015 (сертификат соответствия № RU.097A.00402), действителен до 30.05.2025 г.)
ISO 15189:2012 (сертификат № SIS520822S160, действителен до 22.08.2024 г.)
Good Laboratory Practice (GLP) (сертификат № SIS520822S161, действителен до 22.08.2024 г.)



ИТОГОВЫЙ РЕЗУЛЬТАТ

Страница 2 из 2

Дата готовности результата: 16.06.2024

Дата печати результата: 23.06.2024

Врач КЛД Митрофанова Н. П., Врач КЛД Щеголева А. Н.

Результат выдал:

подпись

